

**CONCORSO PUBBLICO PER TITOLI ED ESAMI A N. 1 POSTO DI DIRIGENTE MEDICO
DI OFTALMOLOGIA A TEMPO INDETERMINATO**

Criteria di valutazione Commissione e tracce delle prove

PROVA SCRITTA:

Nella valutazione della prova scritta, la Commissione ha definito i seguenti criteri:

- livello e profondità di preparazione professionale circa l'argomento oggetto della prova a concorso;
- chiarezza e coerenza espositiva;
- capacità di sintesi concettuale da conciliarsi con la compiuta trattazione dell'argomento oggetto della prova.

PROVA SCRITTA N. 1

Glaucoma a bassa tensione

PROVA SCRITTA N. 2

Cheratite Erpetica.

PROVA SCRITTA N. 3

Coroidite sierosa centrale

PROVA PRATICA:

Nella valutazione della prova pratica, la Commissione ha definito i seguenti criteri:

- grado di conoscenza della tecnica oggetto della prova e livello di sicurezza nell'approccio della stessa;
- chiarezza espositiva.

PROVA PRATICA NUMERO 1

Descrizione di un OCT: diagnosi differenziale

PROVA PRATICA NUMERO 2

Descrizione di un quadro fluoroangiografico

PROVA PRATICA NUMERO 3

Descrizione di un OCT: diagnosi e ipotesi terapeutica

La Commissione predispose le prove, consistenti nell'analisi di n. 3 differenti casi clinici, allegati al presente estratto quale parte integrante e sostanziale, che vengono progressivamente numerate dal n. 1 al n. 3 e chiuse ciascuna in una busta.

PROVA ORALE:

Nella valutazione della prova orale, la Commissione ha definito i seguenti criteri:

- livello di conoscenza degli argomenti oggetto della prova;
- chiarezza e sicurezza nell'esposizione;
- capacità di sintesi coniugata ad appropriatezza terminologica.

Elenco domande prova orale:

- 1) *Gestione glaucoma acuto*
- 2) *Gestione giovane paziente con cheratocono*
- 3) *Tono oculare 22 mmHg – Cosa fare*
- 4) *Biometria in paziente operato di chirurgia refrattiva*
- 5) *PUCKER MACULARE quando operare*
- 6) *Distrofia corneale e cataratta*
- 7) *Glaucoma - prima diagnosi: chirurgia o terapia medica*
- 8) *Emorragia Sottocongiuntivale è un codice rosso*
- 9) *Cheratocongiuntivite di Vernal*
- 10) *Occhio secco: diagnosi e terapia*
- 11) *Abrasione corneale*
- 12) *Chirurgia del calazio*
- 13) *Cataratta congenita*
- 14) *Cheratite marginale limbare*
- 15) *Gestione rottura capsula senza perdita di frammenti*
- 16) *Gestione rottura capsula con perdita di frammenti in camera vitrea*

DOB: 01/gen/1944
Exam.: 20/mar/2023

Sex: M

OS

IR 30° ART + OCT 20° (5.5 mm) ART (18) Q: 26 [HS]

27 / 49

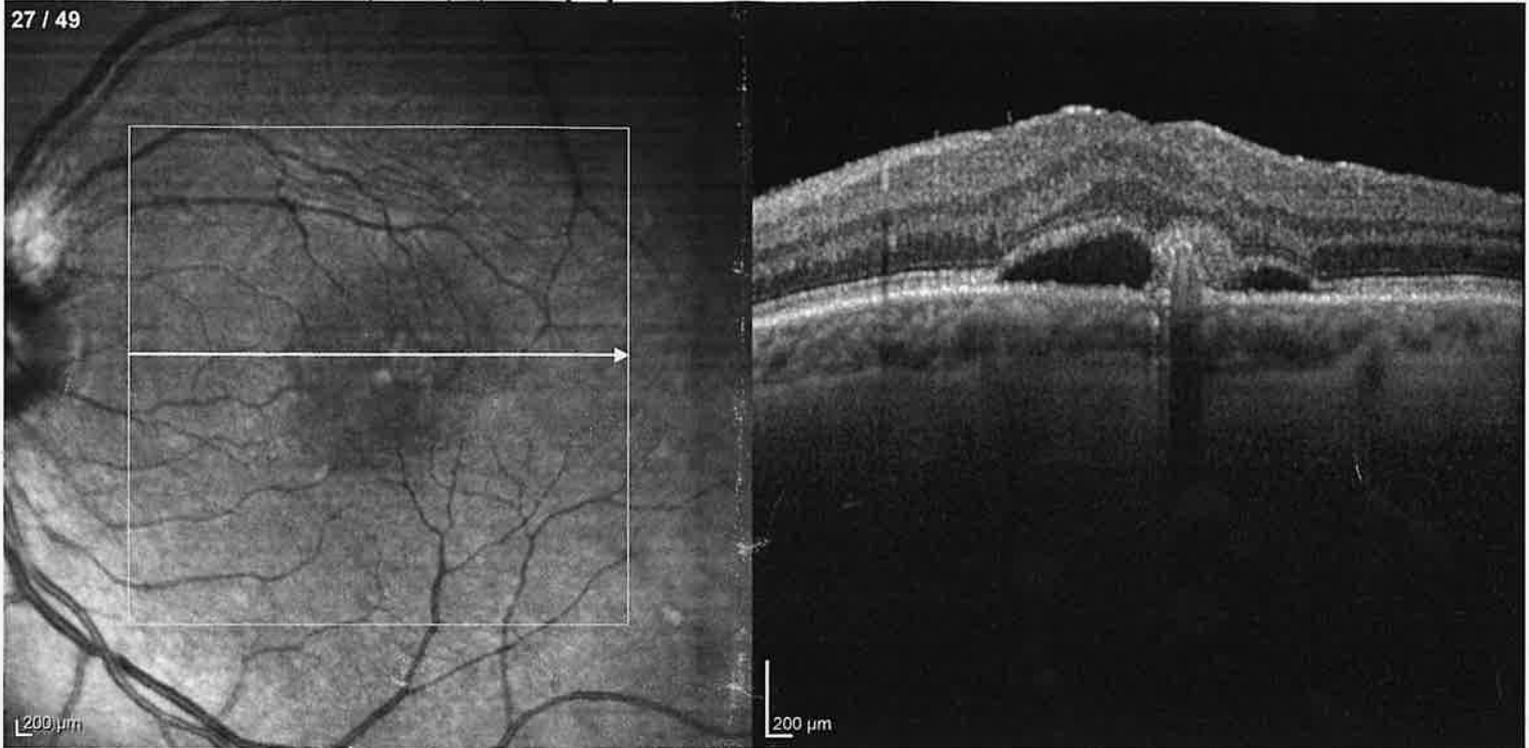

DOB: 01/gen/1944
Exam.: 20/mar/2023

Sex: M

OS

IR 30° ART + OCT 30° (8.3 mm) ART (31) Q: 29 [HS]

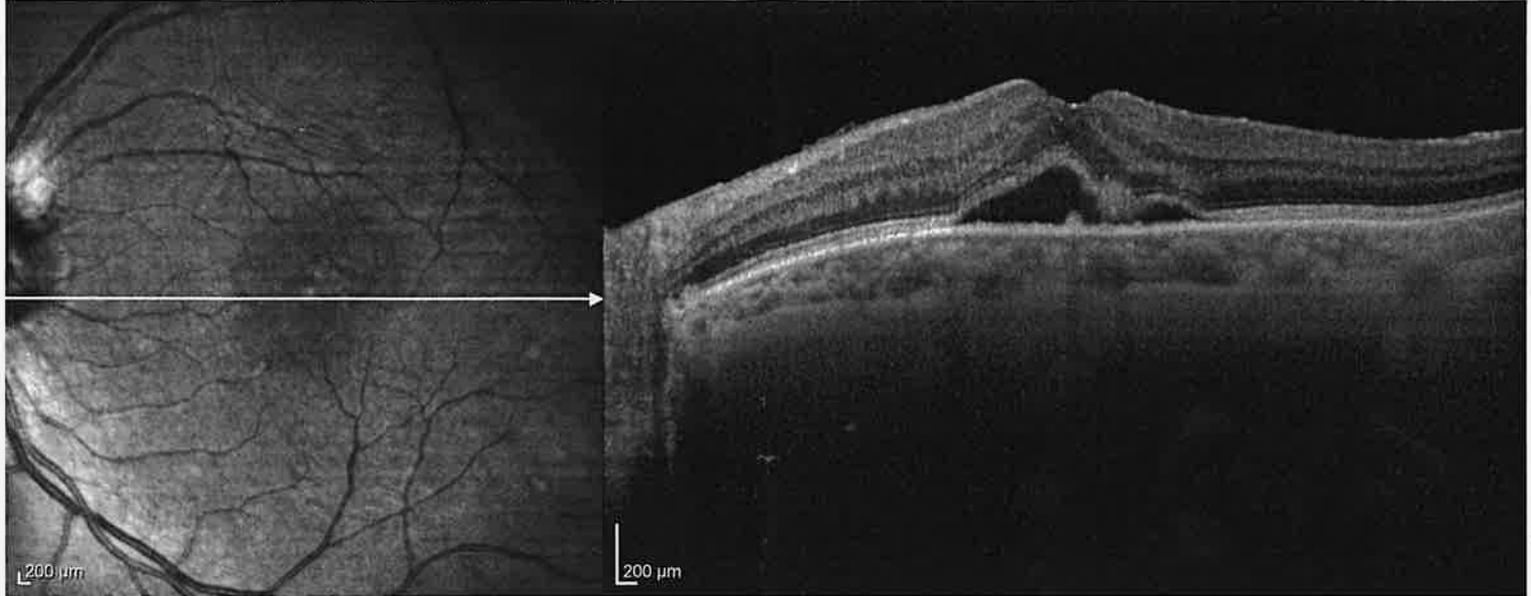

DOB: 01/gen/1944
Exam.: 20/mar/2023

Sex: M

OS

IR 15° ART [HR]



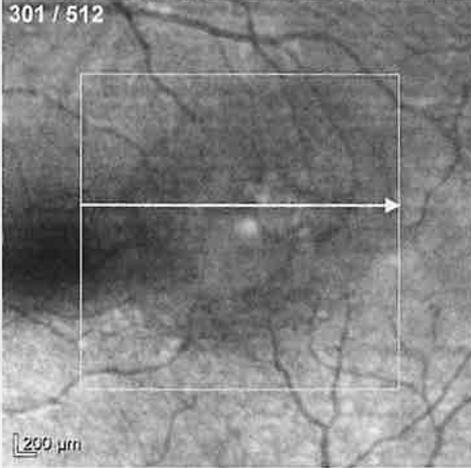

OCT 10° (2.8 mm) ART (4) Q: 30 [HR]



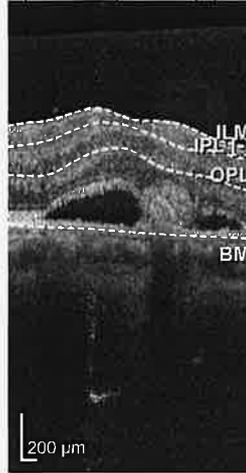

OCT 10° (2.8 mm) ART (4) Q: 30 [HF]



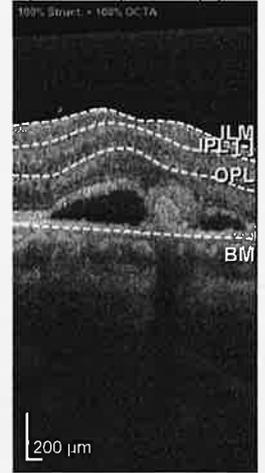

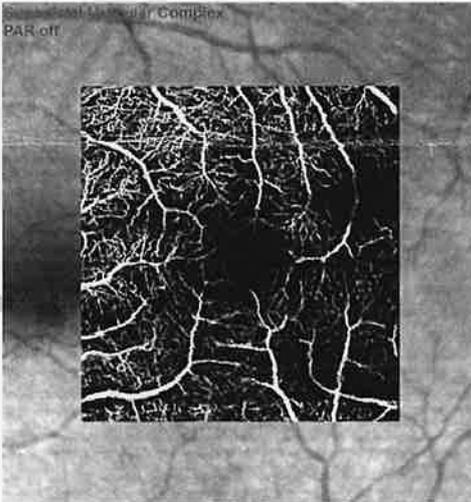

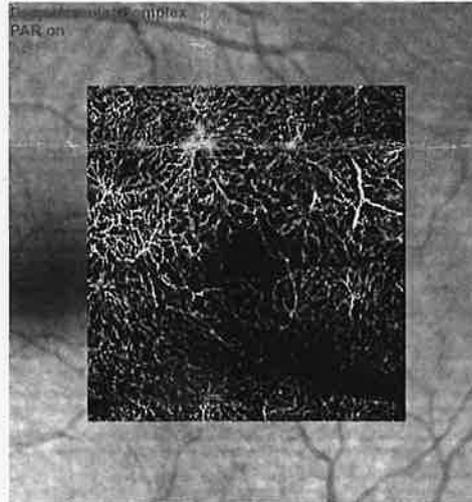

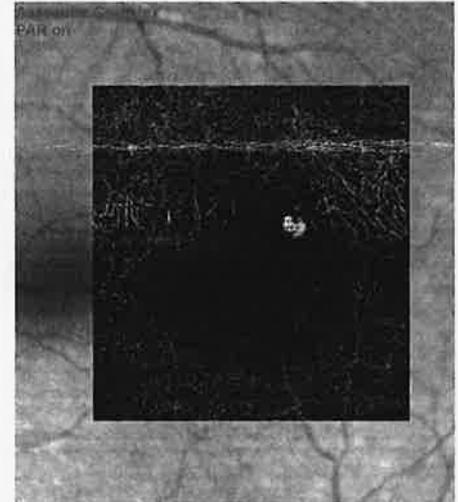

Optos ADVANCE™

Image Management for Eye Care

PROVA PRATICA N. 2

Eseguito il: Oct 10, 2022

Data di nascita: Dec 4, 1960

Nome istituzione: Ospedale Oftalmico Torino

CASERANO, GIUSEPPE, Mr
DOB: Dec 4, 1960
Age: 61, 0022 9 19 40 22
Image: 11

Ospedale Oftalmico Torino
OPPOS PRATICA
Lingua: R
Time: Dec 06 2024

ZOOM: 2.36
GRTIME: 1.56
Presentazione: Multiple



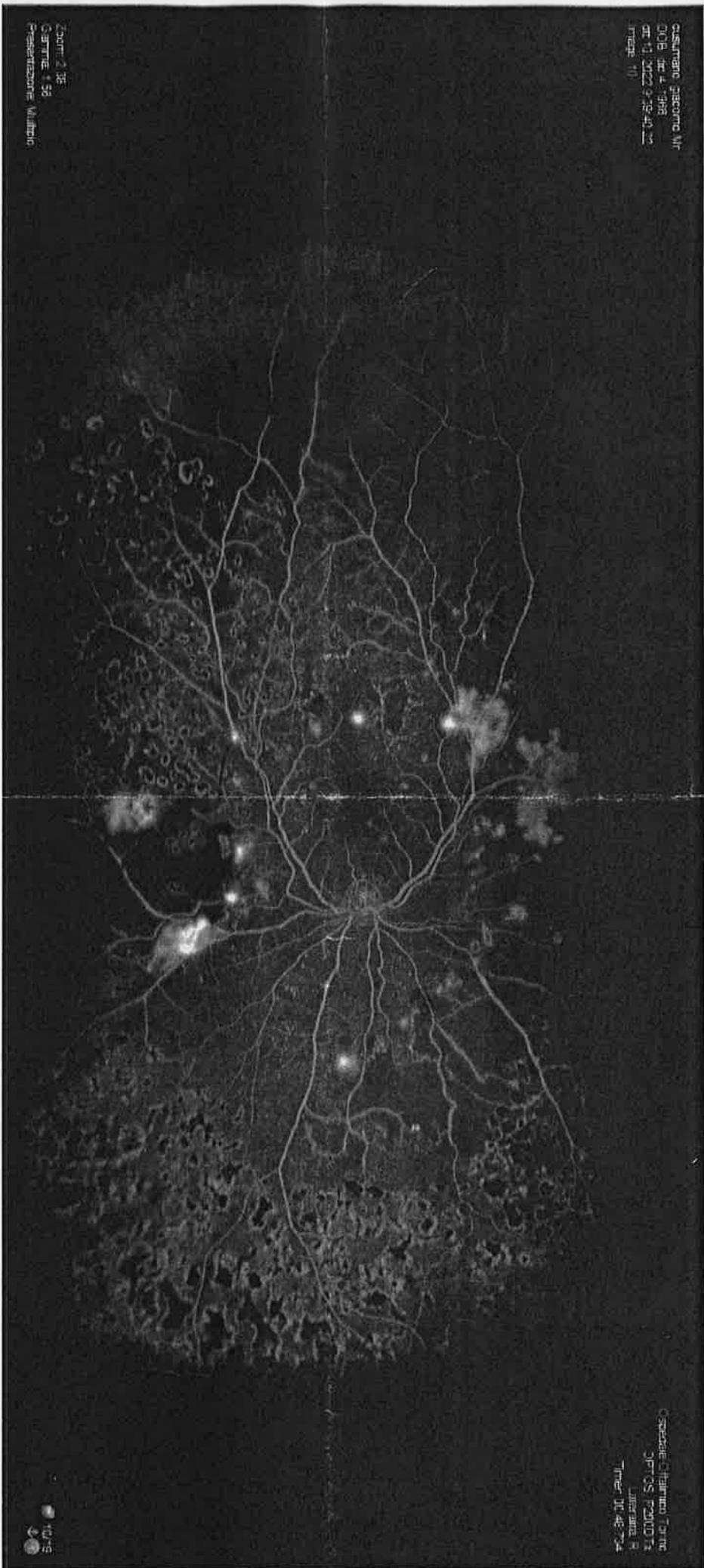

10:15

Optos ADVANCE™

Image Management for Eye Care

PAOVA PRATI CA N. 2.

Eseguito il: Oct 10, 2022

N

Data di nascita: Dec 4, 1966
Nome istituzione: Ospedale Oftalmico Torino

Cusumano, Giacomo Mr
DOB: dic 4, 1966
ott 10, 2022 9:39:17.93
Image: 7

Ospedale Oftalmico Torino
OPTOS F200DX
Laserella 1
Timer: 00:26:49.4



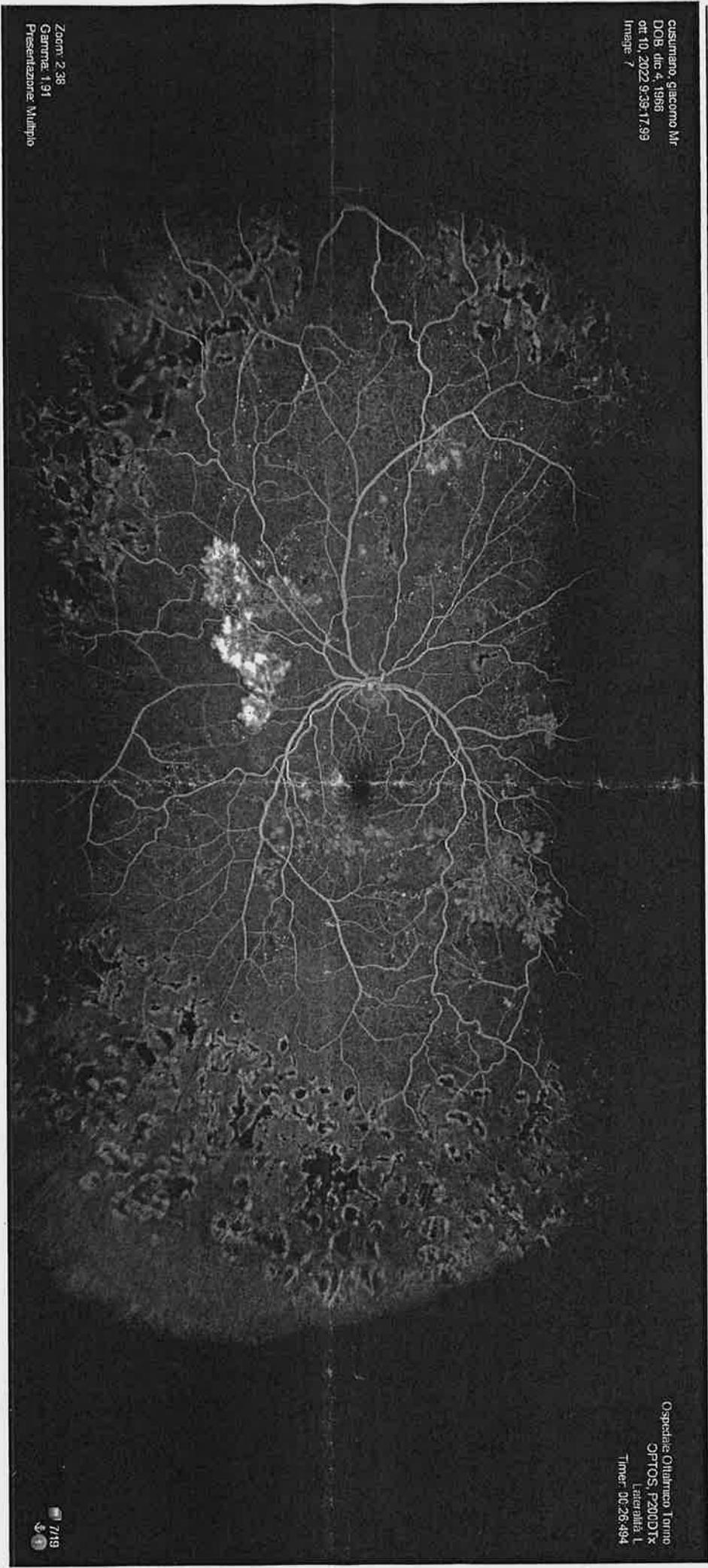

Zacm: 2.38
Gamm: 1.91
Presentazione: Multiplo

7/19

PROVA PRA TILU N. 3

Patient ID: ---
Diagnosis: ---

DOB: 04/mag/1956
Exam.: 16/mag/2023
Comment: ---

Sex: F

IR 30° ART + OCT 30° (8.5 mm) ART (24) Q: 27 [HS]



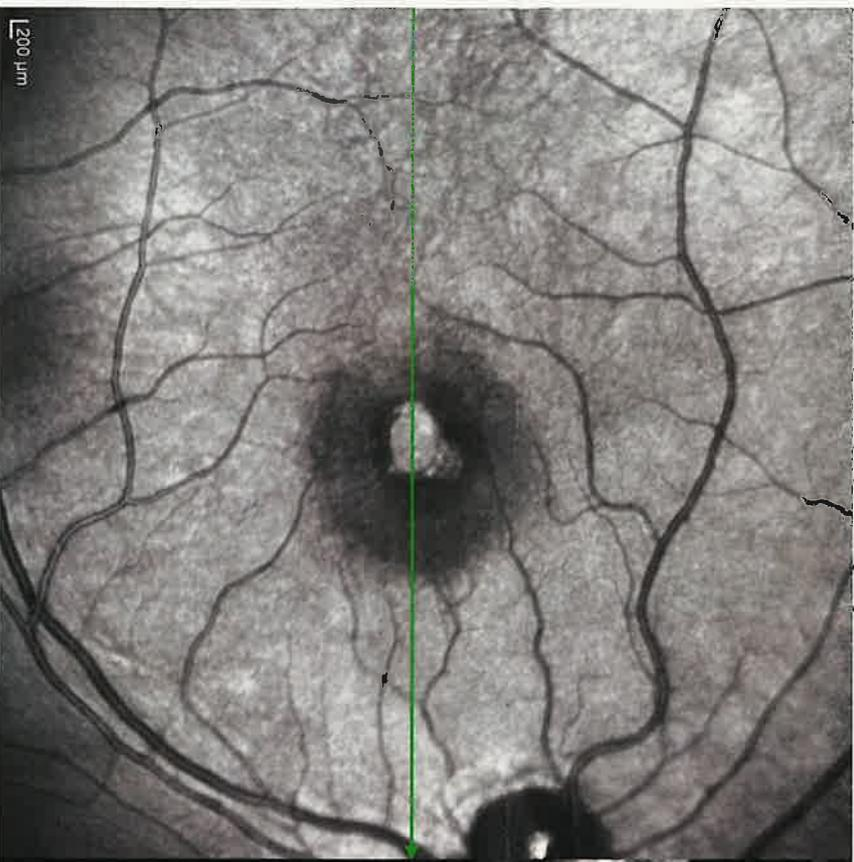

200 µm



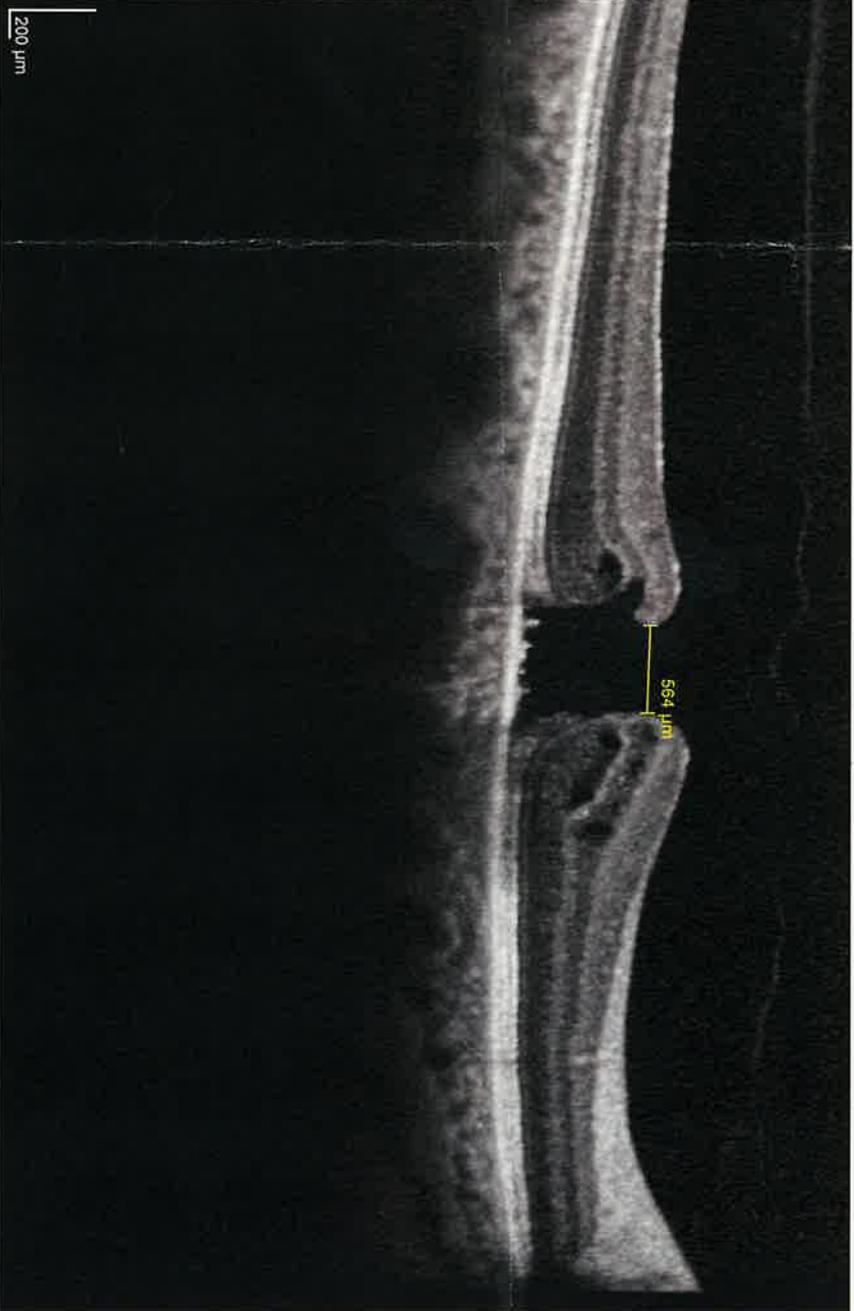

200 µm